

# CASOS CLÍNICOS CON BRUDYDERM DRY EYE EN AFECCIONES PALPEBRALES POR ANTIGLAUCOMATOSOS

Explora: Dra. Patricia Bayo del Hospital Clínico Universitario de Valencia

Todos los pacientes en tratamiento con antiglaucomatosos tópicos  
Producto a estudio: Brudy Derm Dry Eye 2 aplicaciones/día durante 4 semanas

## CASO 1.

Mujer de 65 años en tratamiento con Bimatoprost/Timolol desde 2019.

### Observaciones

**médico/paciente:** Satisfacción por la mejora de la hiperemia palpebral y aspecto físico.

Puntúe la intensidad entre 0 y 5	Encuesta inicial	Encuesta final
Molestias por sequedad ocular	3	1
Alteraciones en la piel	5	1
Frecuencia en el uso de lágrimas	2	2
Opine sobre su aspecto físico	5	1
Opine sobre su calidad de vida	3	4



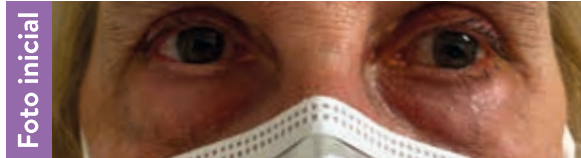

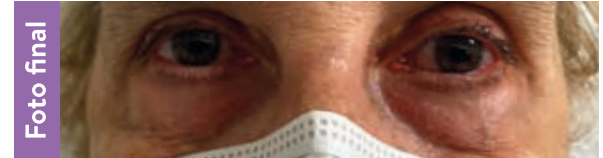

## CASO 2.

Varón de 81 años en tratamiento con Brinzolamida/ Timolol desde 2018.

### Observaciones

**médico/paciente:** Satisfacción por la evidente mejora del eccema asociado a la dermatitis de contacto.

Puntúe la intensidad entre 0 y 5	Encuesta inicial	Encuesta final
Molestias por sequedad ocular	4	2
Alteraciones en la piel	1	1
Frecuencia en el uso de lágrimas	1	0
Opine sobre su aspecto físico	2	1
Opine sobre su calidad de vida	1	1



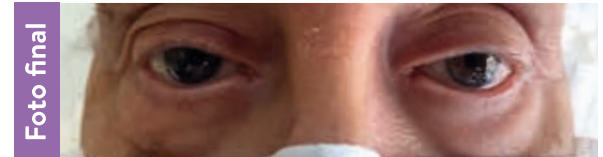

## CASO 6.

Varón de 53 años tratado con Bimatoprost/Timolol y Brimonidina desde 2017.

### Observaciones

**médico/paciente:** Satisfacción por la gran mejora de la dermatitis de contacto (¿a Brinzolamida?).

Puntúe la intensidad entre 0 y 5	Encuesta inicial	Encuesta final
Molestias por sequedad ocular	3	2
Alteraciones en la piel	5	2
Frecuencia en el uso de lágrimas	3	2
Opine sobre su aspecto físico	5	1
Opine sobre su calidad de vida	4	2



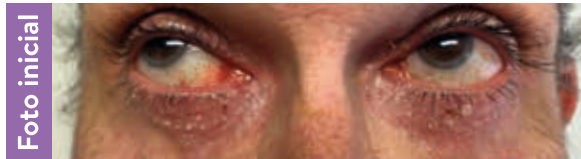

## CASO 7.

Mujer de 76 años en tratamiento con Bimatoprost/Timolol desde 2015.

### Observaciones

**médico/paciente:** Satisfacción por la mejora estética evidente; reducción de la hiperemia conjuntival y de los síntomas de la sequedad ocular.

Puntúe la intensidad entre 0 y 5	Encuesta inicial	Encuesta final
Molestias por sequedad ocular	3	2
Alteraciones en la piel	4	2
Frecuencia en el uso de lágrimas	3	1
Opine sobre su aspecto físico	5	2
Opine sobre su calidad de vida	4	2



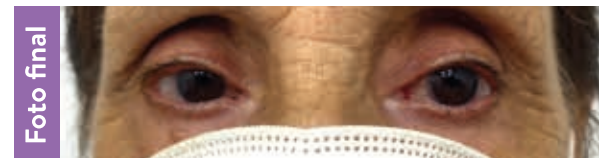

Acceso a la monografía completa de casos clínicos



BRUDYLAB®